

画像診断症例クイズ



Question 26

出題者 国際医療福祉大学病院 放射線医学講座 太田智行

症 例：50代男性

既 往：発達障害あり

貧血と下腿浮腫で紹介，精査目的入院された。

バイタル・身体所見：血圧 122/60 mmHg，心拍数 89/分，体温 36.9℃，直腸診正常，黒色便（－）

採血結果：WBC 7,350/μl，RBC 233 万/μl，Hb 7 g/dl，PLT 3.5 万/μl

PT 23.7 s（基準範囲 8-12），PT-INR 2.15（0.84-1.14），APTT 60.4 s（26-38），

D-dimer 64 μg/ml（1未満），CEA 39.8 ng/ml（5以下），CA19-9とPSA基準範囲内，

その他省略

上下部内視鏡検査：胃角にびらん性変化のみ。下部内視鏡検査で明らかな異常所見を認めない。

経 過：入院数日で全身状態悪化，硬膜下血腫を合併され死亡された。

入院初日のCT画像を供覧されたうえで，最も疑われる病態をお答えください。

A. 体幹部冠状断像 造影 軟部条件



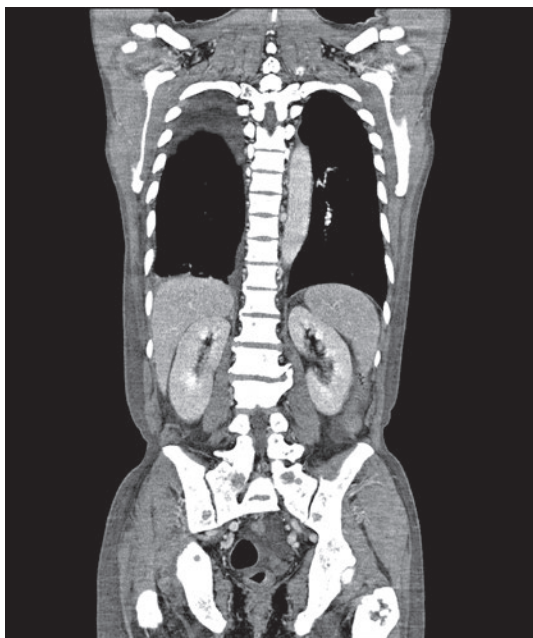

B. 胸部水平断像 造影 軟部条件



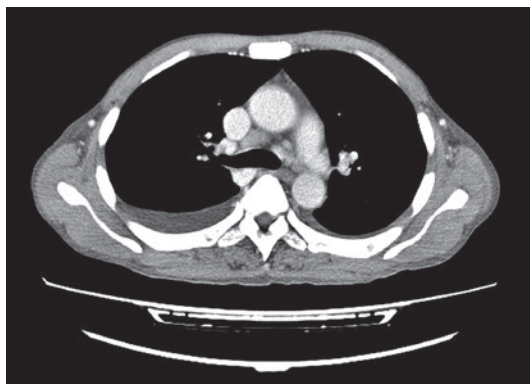

C. 腹部水平断像 造影 軟部条件



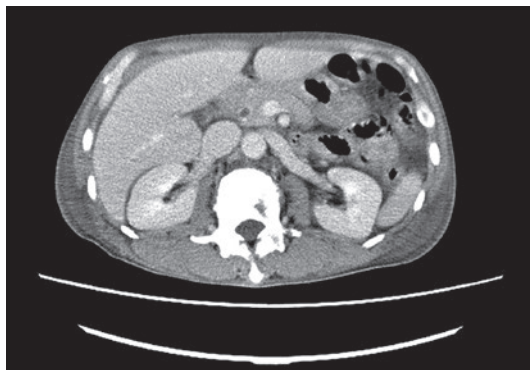

D. 骨盤部水平断像 造影 軟部条件



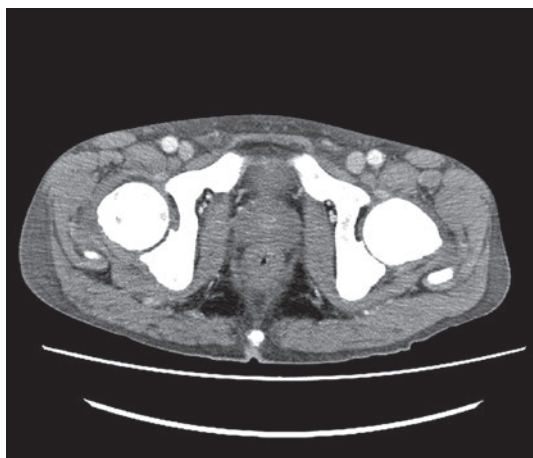

E. 胸部水平断像1 肺野条件



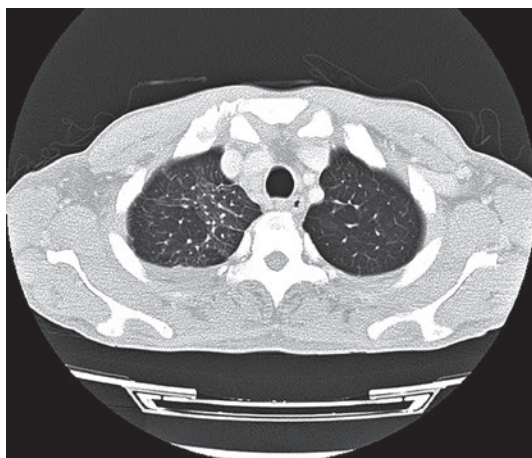

F. 胸部水平断像2 肺野条件



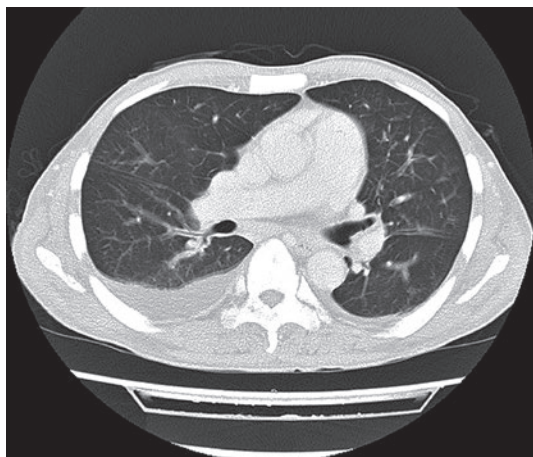

G. 骨盤部水平断像 骨条件



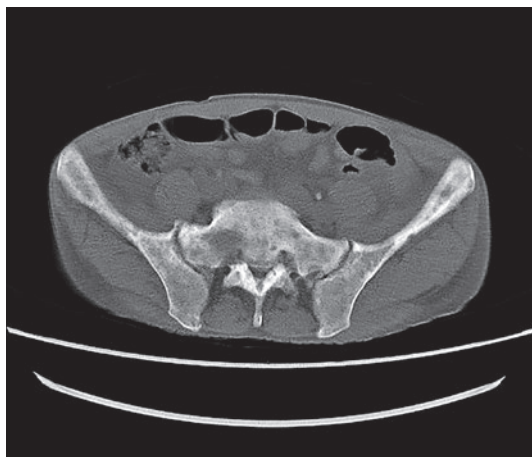

応募方法：JCR ホームページ「症例クイズ解答フォーム」より

内 容：出題者をうならせる論理的診断根拠をお示ください。その内容をもとに、最優秀・優秀・入賞の各賞を出題者に決定して頂きます。

応募締切：2022年4月20日

備 考：・JCR 非会員からの応募も可能ですが、なるべく御入会ください。
・出題症例の当事者や関係者（同一施設、主治医、たまたま研究会で画像を目にされ解答をご存知）の方は応募を御遠慮ください。

正解者全員のお名前を誌面、HPに掲載することにしました。成績優秀者は誌面およびJCR ホームページでご氏名ご所属を発表の上、JCR 理事長からの表彰状と次の景品を贈呈します。

最優秀（金賞）	2万円 Quoカード	1名様
優 秀（銀賞）	1万円 Quoカード	2名様
入 賞（銅賞）	1000円 Quoカード	3名様

（入賞者多数の場合抽選）

皆様のご応募をお待ちしております。

解答掲載は次々号（246号）