

画像診断症例クイズ

Question 23.....

出題者 琉球大学 放射線診断治療学講座 安座間喜明，與儀 彰

症 例：70歳台 男性

現病歴：4か月前より息切れ，胸痛，皮膚の紅斑を主訴に他院を繰り返し受診するも
確定診断に至らず，当院に紹介となり全身精査が施行された。

既往歴：両側白内障術後，虫垂炎術後，深部静脈血栓症

生活歴：喫煙（－），機会飲酒

頭部のMRIおよびCT画像を提示いたします。診断名をお答えください。

A. T1強調水平断像



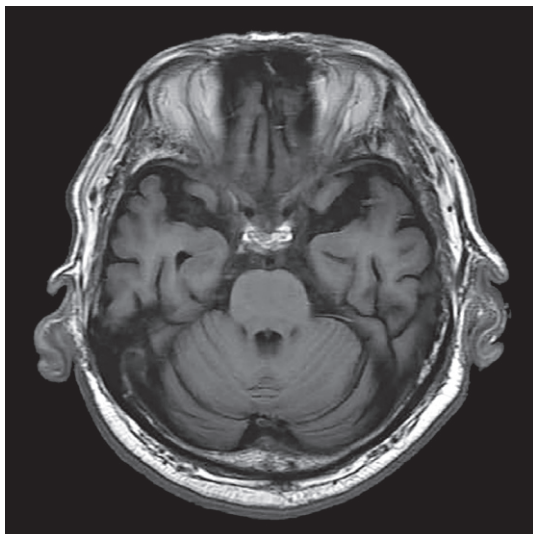

B. T2強調水平断像



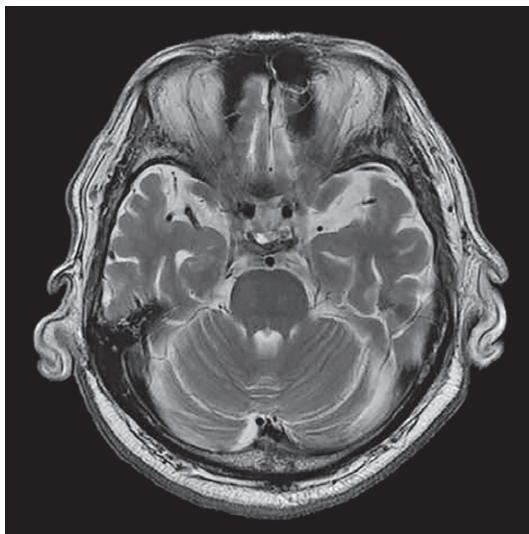

C. FLAIR冠状断像



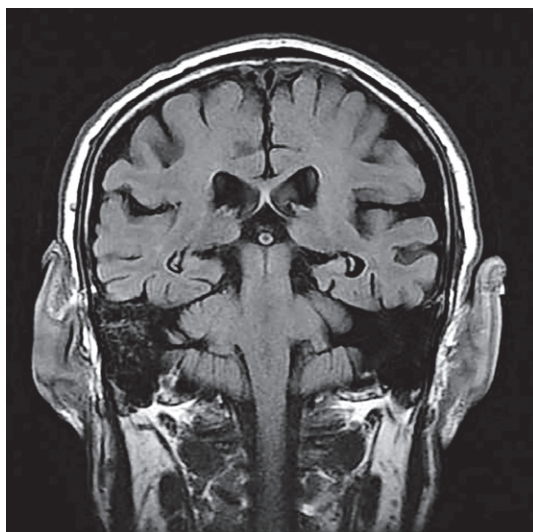

D. 拡散強調像 (b=1000 s/mm²)



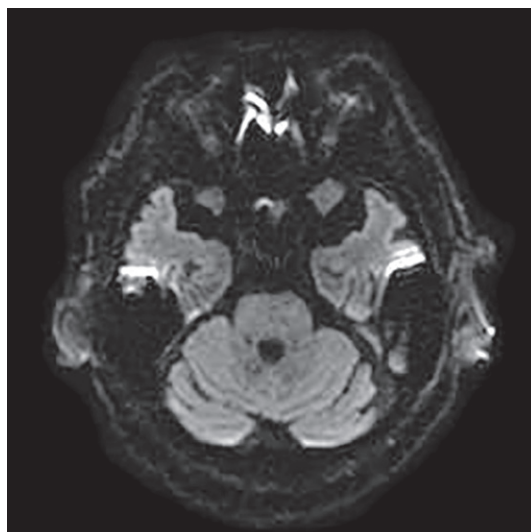

E. CT水平断像 (骨条件)



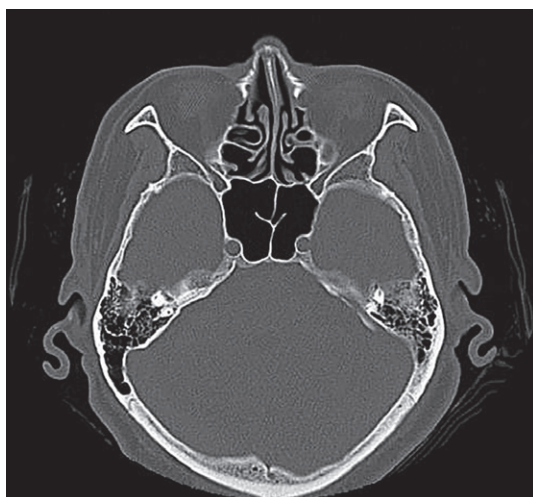

応募方法：JCRホームページ「症例クイズ解答フォーム」より

内 容：出題者をうならせる論理的診断根拠をお示ください。その内容をもとに、最優秀・優秀・入賞の各賞を出題者に決定して頂きます。

応募締切：2021年10月15日

備 考：・JCR非会員からの応募も可能ですが、なるべく御入会ください。
・出題症例の当事者や関係者（同一施設、主治医、たまたま研究会で画像を目にされ解答をご存知）の方は応募を御遠慮ください。

成績優秀者には誌面およびJCRホームページでご氏名ご所属を発表の上、JCR理事長からの表彰状と次の景品を贈呈します。

最優秀（金賞）	2万円Quoカード	1名様
優 秀（銀賞）	1万円Quoカード	2名様
入 賞（銅賞）	1000円Quoカード	3名様

（入賞者多数の場合抽選）

皆様のご応募をお待ちしております。

解答掲載は次々号（243号）