

画像診断症例クイズ

Question 7

出題者 日本赤十字社和歌山医療センター 放射線診断科 梅岡成章

症 例：30歳前半 男性。

主 訴：上腹部の膨満感，食欲不振

既往歴：小児期に中耳炎，現在逆流性食道炎治療中

現病歴：3週間前から主訴出現。近医受診し，内視鏡検査施行するも特記事項なし。H2ブロッカー処方されるも，症状改善せず，当センター受診。

生活歴：Current Smoker 10本/日×12年

職 業：会社員（主にデスクワーク）

血液検査：WBC 8100/ μ l (Neu 63.0%，Eos 2.6%，Baso 0.6%，Lym 27.7%，Mono 6.1%)，CRP 1.26 mg/dl，LDH 235 U/l，その他特記所見なし。

腫瘍マーカー：AFP 1.9 ng/ml，CYFRA 1.4 ng/ml，NSE 16.1 ng/ml，ProGRP 46.8 pg/ml，IL-2 receptor 205 U/ml

来院時単純CT (A, B)，左胸腔ドレナージ後の造影CT (C, D, E, F) を供覧いたします。ご高診をお願いいたします。

※JCR会員の方はDICOM画像をJCRホームページより閲覧できます（会員ページへのログインが必要です）

URL：<https://jcr.smartcore.jp/C03>

A. 単純CT



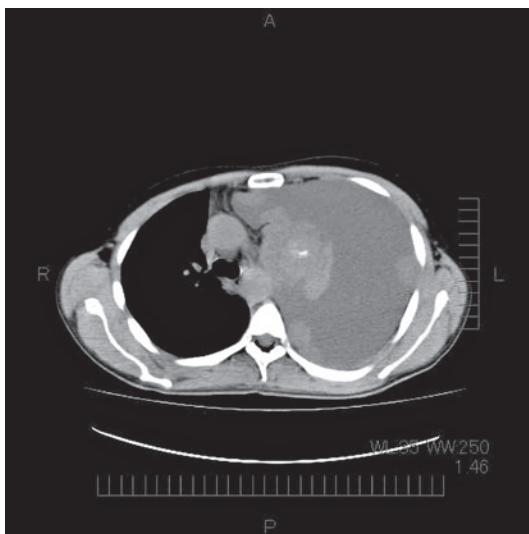

B. 単純CT



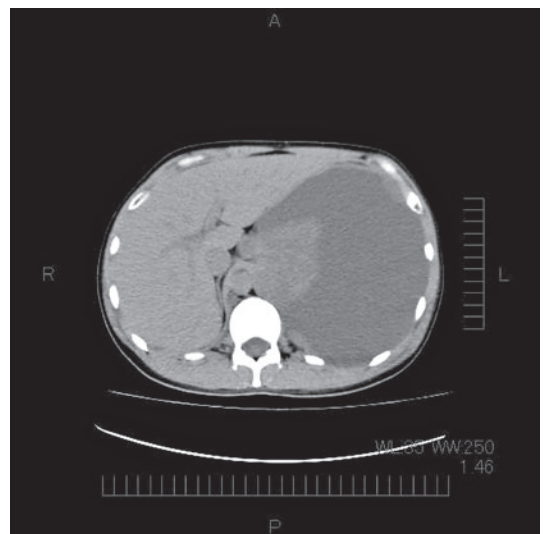

C. 左胸腔ドレナージ後の造影CT



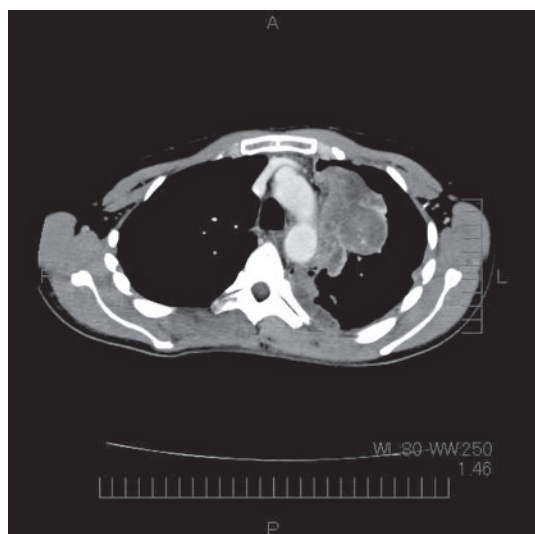

D. 左胸腔ドレナージ後の造影CT



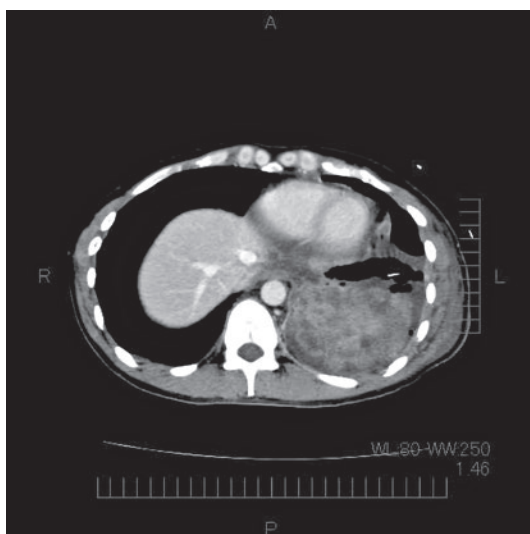

E. 左胸腔ドレナージ後の造影CT



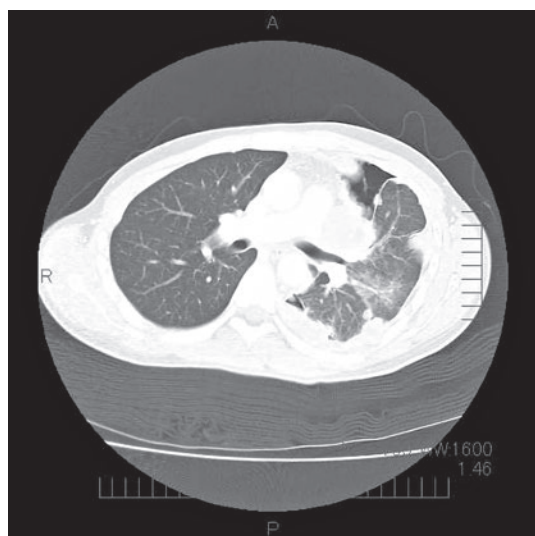

F. 左胸腔ドレナージ後の造影CT



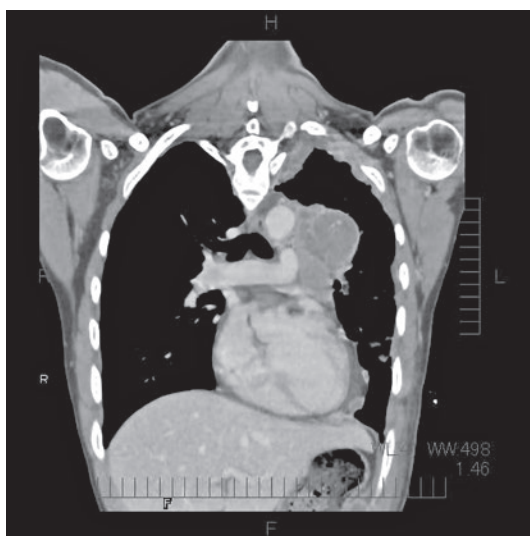

応募方法：JCRホームページ「症例クイズ解答フォーム」より

内 容：出題者をうならせる論理的診断根拠をお示ください。その内容をもとに、最優秀・優秀・入賞の各賞を出題者に決定して頂きます。

応募締切：2019年1月20日

備 考：・JCR非会員からの応募も可能ですが、なるべく御入会ください。
・たまたま出題症例の当事者や関係者（同一施設、主治医、研究会で画像を目にされ解答をご存知）の方は応募を御遠慮ください。

成績優秀者には誌面およびJCRホームページでご氏名ご所属を発表の上、JCR理事長からの表彰状と次の景品を贈呈します。

最優秀（金賞）	2万円Quoカード	1名様
優 秀（銀賞）	1万円Quoカード	2名様
入 賞（銅賞）	1000円Quoカード	3名様

（入賞者多数の場合抽選）

皆様のご応募をお待ちしております。

解答掲載は次々号（227号）